

# INDICE

## PARTE I

### Processi diagnostici nella scelta tra dente e impianto

Pio Bertani, Paolo Generali

PAG. 2



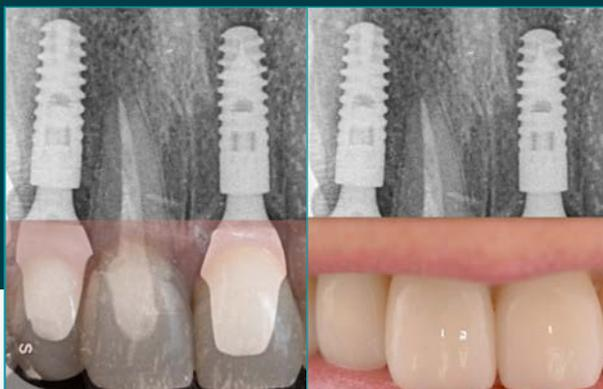

#### CAPITOLO 1 PAG. 5

Il dente gravemente compromesso  
nel piano di trattamento

#### CAPITOLO 2 PAG. 11

Valutazioni parodontali endodontiche  
e ricostruttive

#### CAPITOLO 3 PAG. 23

Variabili legate al paziente e all'operatore

#### CAPITOLO 4 PAG. 27

Dalla "Evidence-Based Medicine"  
alla "Patient-Centered Care"

## PARTE II

### Trattamento endodontico del dente gravemente compromesso

Massimo Gagliani, Paolo Generali, Fabio Gorni

PAG. 34



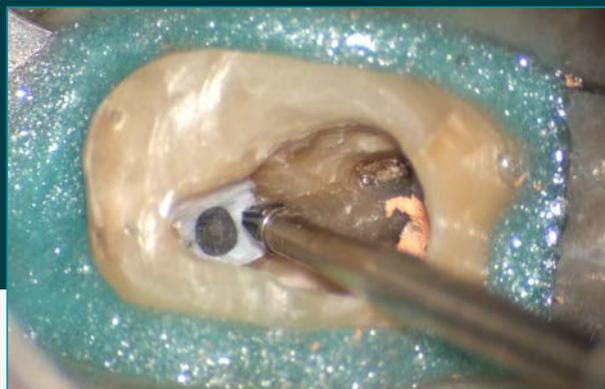

#### CAPITOLO 5 PAG. 37

Casi endodontici complessi

#### CAPITOLO 6 PAG. 63

Perforazioni, stripping, rimozione di frammenti  
di strumenti

#### CAPITOLO 7 PAG. 71

Apici riassorbiti

#### CAPITOLO 8 PAG. 81

Riassorbimenti radicolari: interno, cervicale  
invasivo, radicolare sostitutivo con anchilosi

### PARTE III

## La sostituzione implantare immediata del dente gravemente compromesso

Matteo Antonio Deflorian, Fabio Galli,  
Fabio Gorni, Adriana Locher, Andrea Pittaluga,  
Riccardo Scaini, Tiziano Testori

PAG. 96



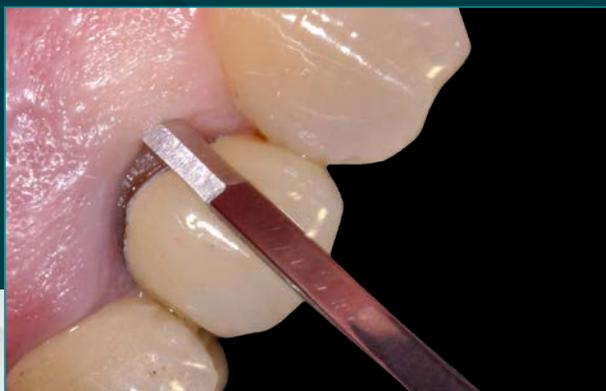

#### CAPITOLO 9 PAG. 107

Tecniche di estrazione atraumatica e di conservazione dell'alveolo

#### CAPITOLO 10 PAG. 111

Implantologia post-estrattiva immediata

#### CAPITOLO 11 PAG. 127

Carico immediato

#### CAPITOLO 12 PAG. 143

Gestione dei difetti dei tessuti duri

#### CAPITOLO 13 PAG. 151

Gestione dei difetti dei tessuti molli

### PARTE IV

## Alternative per la sostituzione del dente compromesso

Pio Bertani, Paolo Generali, Renato Cocconi

PAG. 160



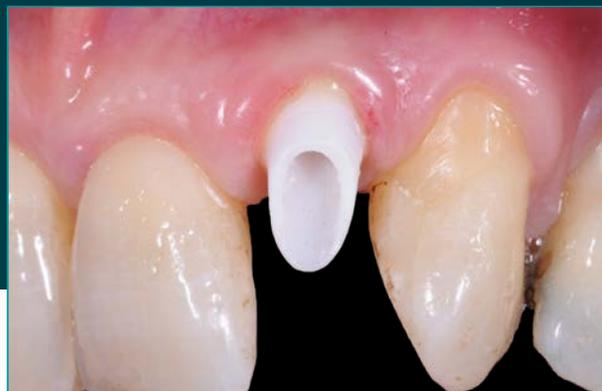

#### CAPITOLO 14 PAG. 163

Conservazione dei tessuti mediante tecniche di estrazione parziale

#### CAPITOLO 15 PAG. 177

Sostituzione del dente con grave riassorbimento e impianti in contatto con residui radicolari

#### CAPITOLO 16 PAG. 189

Autotrapianto

#### CAPITOLO 17 PAG. 227

Soluzioni ortodontico-restaurative nelle agenesie e nelle avulsioni traumatiche